LAMPIRAN

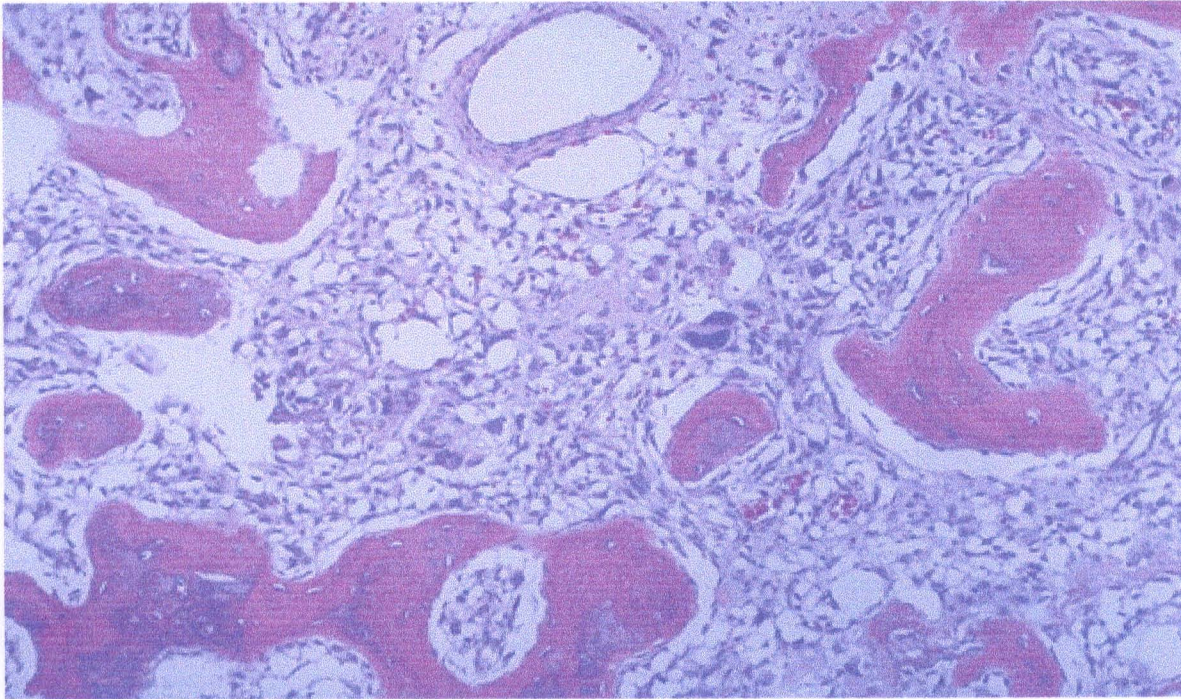

Gambar mikroskopis Osteosarkoma yang menunjukkan sel pleomorfik. Daerah reaktif dari pembentukan tulang baru ditunjukkan dengan adanya sel yang berinti besar.
(Klatt,2004)

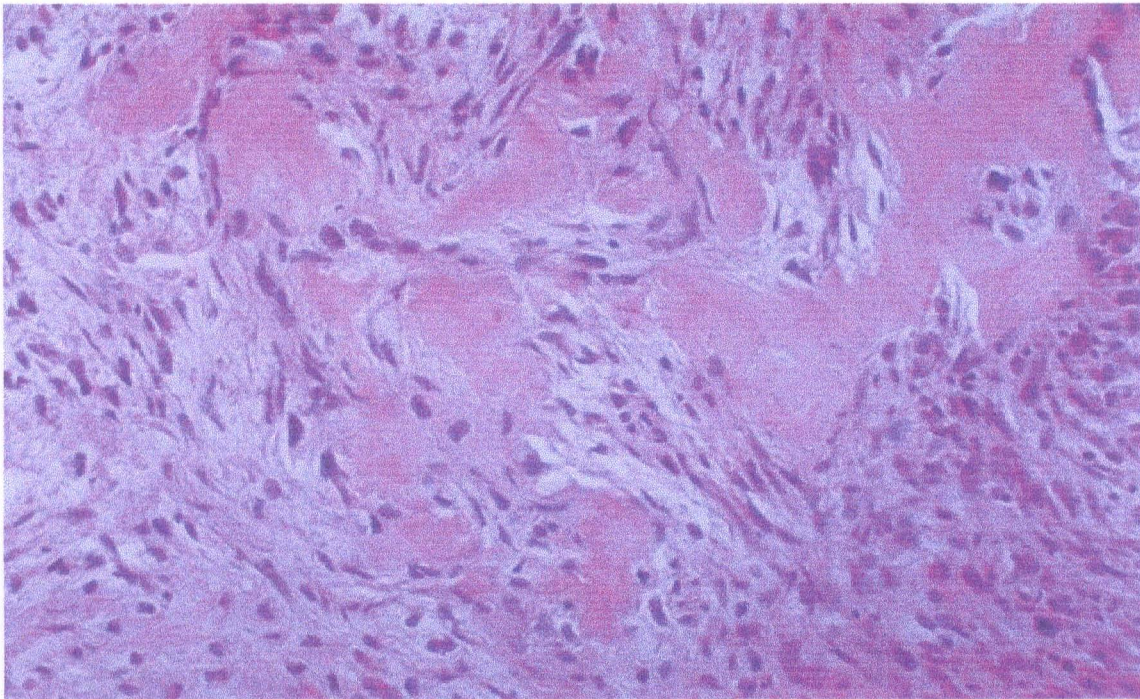

Sel spindle dari osteosarkoma membuat osteoid (merah muda) yang merupakan ciri diagnostik dari osteosarkoma.
(Klatt,2004)



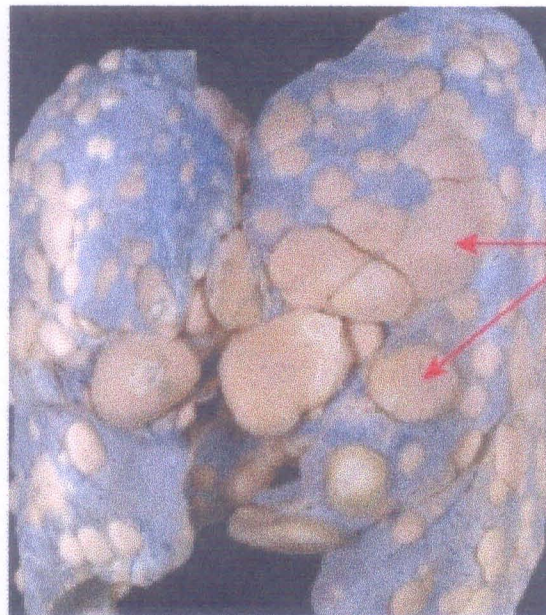

Tumour nodules

Serosal surface of both lungs



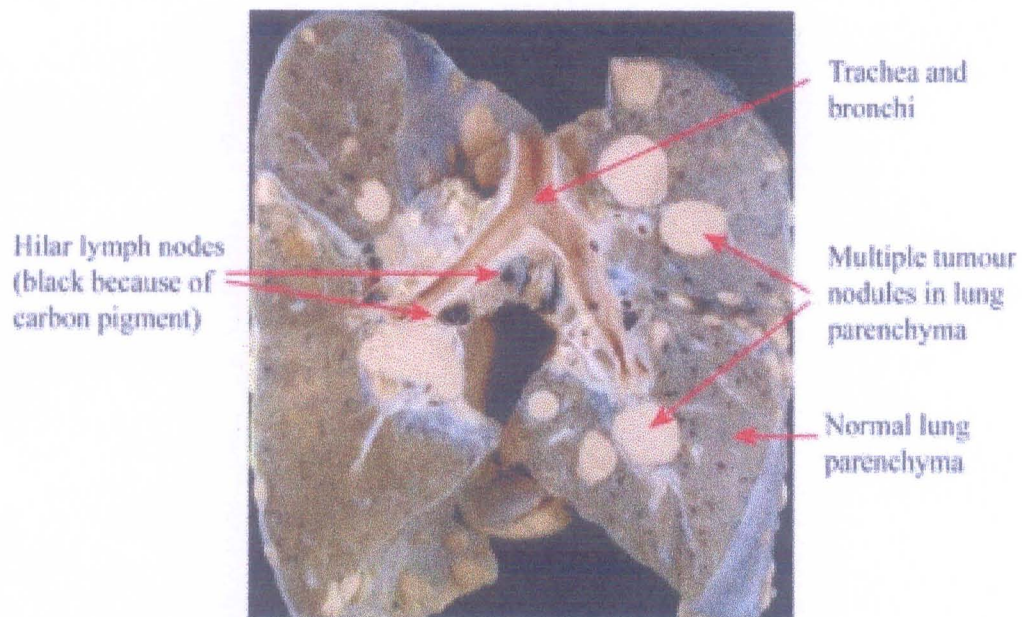

Trachea and bronchi

Hilar lymph nodes
(black because of
carbon pigment)Multiple tumour
nodules in lung
parenchymaNormal lung
parenchyma

IV.91

A cross section of both lungs

Metastase Osteosarkoma pada Paru-paru
<http://www.hku.hk/patho/pracs/ihd/prac4/91.htm>

RIWAYAT HIDUP

Nama : Yeni Marlina
Nomor Pokok Mahasiswa : 0110099
Tempat dan tanggal lahir : Tasikmalaya, 17 Agustus 1983
Alamat : Jl. Batununggal Permai VI no 11, Bandung
Jl. Cihideung Gede no 93, Tasikmalaya
Riwayat Pendidikan :
SD Yos Sudarso, Tasikmalaya, 1995
SLTP Yos Sudarso, Tasikmalaya, 1998
SMU Santo Aloysius I, Bandung, 2001
Mahasiswa Fakultas Kedokteran Universitas Kristen Maranatha
Bandung, 2001